

2017

## Media Coverage Report

Fortis Hospital & Kidney Institute successfully performs mini-PCNL (Percutaneous Nephrolithotomy) surgery on a 4 year old boy

- *Youngest patient in Eastern India to have successfully undergone percutaneous nephrolithotomy for removal of 3cm size kidney stone*

March



**INDEX**

<b>S. No</b>	<b>Date</b>	<b>Publication</b>	<b>Headline</b>	<b>Edition</b>
<b>PRINT COVERAGE</b>				
<b>1.</b>	<b>March, 2017</b>	<b>Sustha</b>	<b>Dr Pushkar Shyam Chowdhury and his rare kidney stone surgery</b>	<b>Kolkata</b>
<b>2.</b>	<b>2<sup>nd</sup> March 2017</b>	<b>Bartaman</b>	<b>Kidney stone surgery successful</b>	<b>Kolkata</b>

Publication	Headline	Date	Edition
Dainik Statesman	Kidney stone successfully removed from four-year-old	9th Feb , 2017	Kolkata



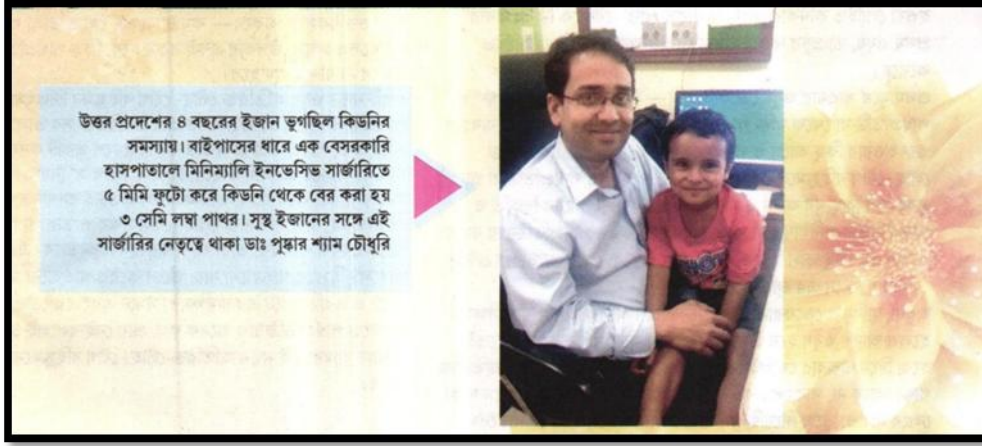

Publication	Headline	Date	Edition
Bartaman	Kidney stone surgery successful	2nd March, 2017	Kolkata

**শিশুর কিডনি স্টোন সার্জারিতে সাফল্য**

মিনিমাল ইনভেসিভ সার্জারি পদ্ধতির মাধ্যমে একটি চার বছরের শিশুর কিডনি স্টোন



সফলভাবে বের করল ফোর্টিস হসপিটাল অ্যান্ড কিডনি ইনস্টিটিউটের একদল চিকিৎসক। মেটাবলিক ডিজঅর্ডারের কারণে শিশুর এত কম বয়সে তিন সেন্টিমিটার মাপের কিডনি স্টোন হয়। গোটা পূর্বভারতে এত কমবয়সি শিশুর স্টোন সার্জারি সর্বপ্রথম বলে সংস্থার পক্ষ থেকে দাবি করা হয়েছে। হাসপাতালের ইউরোলজিস্ট ডাঃ পঙ্কর শ্যামচৌধুরি'র নেতৃত্বাধীন একটি দল এই সার্জারি করেন। প্রথমে মিনি পিসিএনএল সার্জারি পদ্ধতিতে শিশুর শরীরে পাঁচ মিলিমিটার গর্ত করে কিডনিতে অত্যন্ত ক্ষুদ্র সব যন্ত্রকে পৌঁছে দেওয়া হয়। হোলিয়াম লেজার লিথোট্রিপসি পদ্ধতিতে স্টোনটিকে ভেঙে ফেলে শরীর থেকে বের করা হয়। কনসালটেন্ট ইউরোলজিস্ট ডাঃ শ্যামচৌধুরি বলেন, জন্মগত সমস্যা বা পরিবেশজনিত কারণে অনেক শিশুই শরীরে নূনের ব্যবহার ঠিকমতো করে উঠতে পারে না। এটাই শিশুদের কিডনি স্টোন হওয়ার প্রধান কারণ। আর শিশুদের স্টোনের চিকিৎসা করাও অত্যন্ত কঠিন এক কাজ।

THANK YOU